04

소화계통

DIGESTIVE SYSTEM



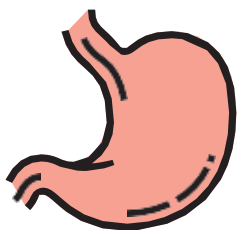

1. 개요

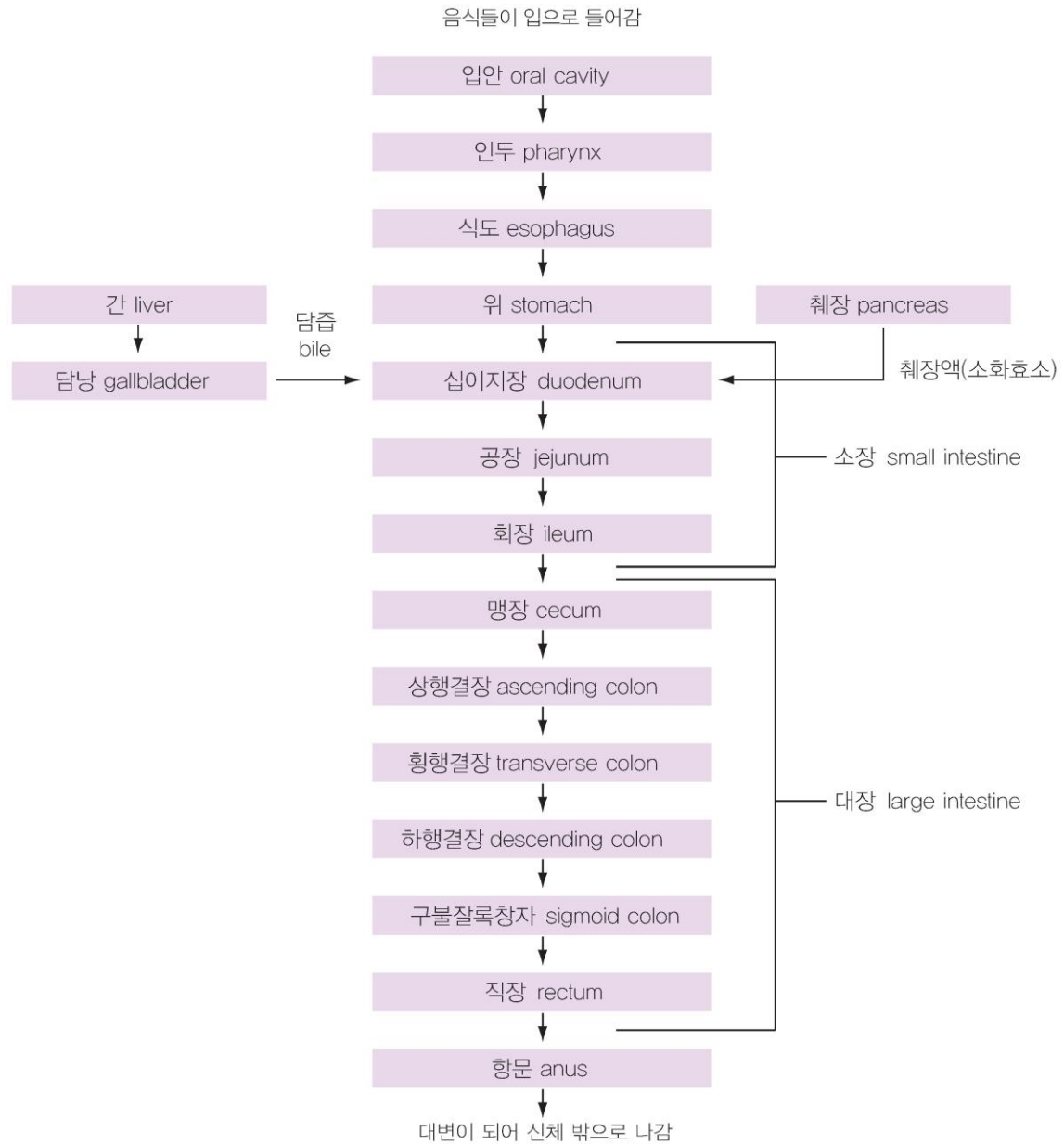

그림 4-1 소화관을 통하는 음식물의 통로 순서

2. 의학용어 결합형

1) 입안

결합형 용어	뜻	예제
bucc/o	볼(cheek)	bucc/al 볼의
dent/o, odont/o	치아(tooth)	dent/algia 치통
		odont/itis 치주염
cheil/o, labi/o,	입술(lip)	cheil/o/plast/y 입술성형
		herpes labi/alis 입술포진
gingiv/o	잇몸(gum)	gingiv/itis 잇몸염
gloss/o, lingu/o	혀(tongue)	gloss/ectom/y 혀절제
		sub/lingu/al 혀밑의, 설하의
or/o, stomat/o	입안, 구강(mouth)	or/al 입안의
		xer/ostom/ia 입안마름증
palat/o	구개, 입천장(palate)	palat/o/plast/y 입천장성형
sial/o, ptyal/o	침, 타액(saliva)	sial/o/lith/o/tom/y 침결석제거
		ptyal/ism 침과다증
sialaden/o	타액선(salivary gland)	sialaden/itis 침샘염
uvul/o, staphyl/o	목젖(uvula)	uvul/itis 목젖염
		staphyl/o/plast/y 목젖성형

2. 의학용어 결합형

2) 인두, 식도, 위, 소장, 대장

결합형 용어	뜻	예제
an/o	항문(anus)	an/al fistula 항문샛길
append/o, appendic/o	막창자꼬리, 충수(돌기)(appendix)	append/ectom/y 충수절제
cardi/o	들문, 분문(cardia)	cardi/ac sphincter 들문조임근
cec/o	맹장(cecum)	cec/ectom/y 맹장절제
col/o, colon/o	결장(colon)	col/ostom/y 결장창념술, 대장창념술
duoden/o	십이지장(duodenum)	duoden/al ulcer 십이지장궤양
enter/o	장(intestine)	enter/itis 장염
esophag/o	식도(esophagus)	esophag/eal varix 식도정맥류
gastr/o	위(stomach)	gastr/itis 위염
herni/o	탈장(cele, hernia)	herni/a 탈장

2. 의학용어 결합형

2) 인두, 식도, 위, 소장, 대장

결합형 용어	뜻		예제
ile/o	회장, 돌창자(ileum)	ile/itis	회장염
jejun/o	공장, 빈창자(jejunum)	duoden/o/jejun/o/stom/y	십이지장공장연결
lapar/o	복부(abdomen)	lapar/o/tom/y	개복, 배벽절개
peritone/o	복막(peritoneum)	periton/itis	복막염
pharyng/o	인두(pharynx)	pharyng/itis	인두염
proct/o	직장(rectum and anus)	proct/itis	직장염
pylor/o	날문(pylorus)	pylor/o/my/o/tom/y	날문근육절개, 날문근총절개
rect/o	직장, 곧창자(rectum)	rect/o/cele	직장류
sigmoid/o	구불결장(simoid colon)	sigmoid/itis	구불결장염
tonsill/o	편도(tonsil)	tonsill/ectom/y	편도절제
umbilic/o, omphal/o	배꼽(umbilicus)	umbilic/al hernia omphal/itis	배꼽탈장 배꼽염

2. 의학용어 결합형

3) 간, 쓸개

결합형 용어	뜻	예제
bilirubin/o	빌리루빈(bilirubin)	hyper/bilirubin/emia 고빌리루빈혈증
cholangi/o	담관(bile duct)	chol/ang/itis 담관염
chole, bil/i	담즙, 쓸개즙(gall, bile)	a/cho/ia 무담증
cholecyst/o	담낭, 쓸개(gallbladder)	cholecyst/itis 담낭염
choledoch/o	총담관(common bile duct)	choledoch/itis 총담관염
cirr/o	노란(yellow)	liver cirrh/osis 간경화증
hepat/o, hepatic/o	간(liver)	hepat/itis 간염
		hepatic/o/enter/ostomy 간소장연결

2. 의학용어 결합형

4) 기타

결합형 용어	뜻	예제
cac/o	나쁜, 어려운(bad, difficult)	cac/hexia 종말증
dips/o	갈증(thirst)	poly/dips/ia 다음증, 다음다갈증
glyc/o, glycos/o	당(분)(sugar)	glyc/emia 당혈증
		glycos/uria 당뇨
lip/o, steat/o	지방(fat)	lip/ase 지방분해효소
		steat/o/ma 지방종
-orexia	식욕(appetite)	an/orexia 식욕부진
-emesis	구토(vomiting)	hyper/emesis 과다구토
-pepsia	소화(digestion)	dys/pepsia 소화불량
-phagia	먹다, 삼키다(eat, swallowing)	dys/phagia 삼킴곤란
-prandial	식사(meal)	postprandial 식사 후
-stasis	정지(stopping)	chole/stasis 담즙정체

3. 해부생리학적 용어

- oral cavity 입안, 구강
- pharynx, throat 인두
- tongue 혀
- tonsil 편도
- salivary glands 침샘

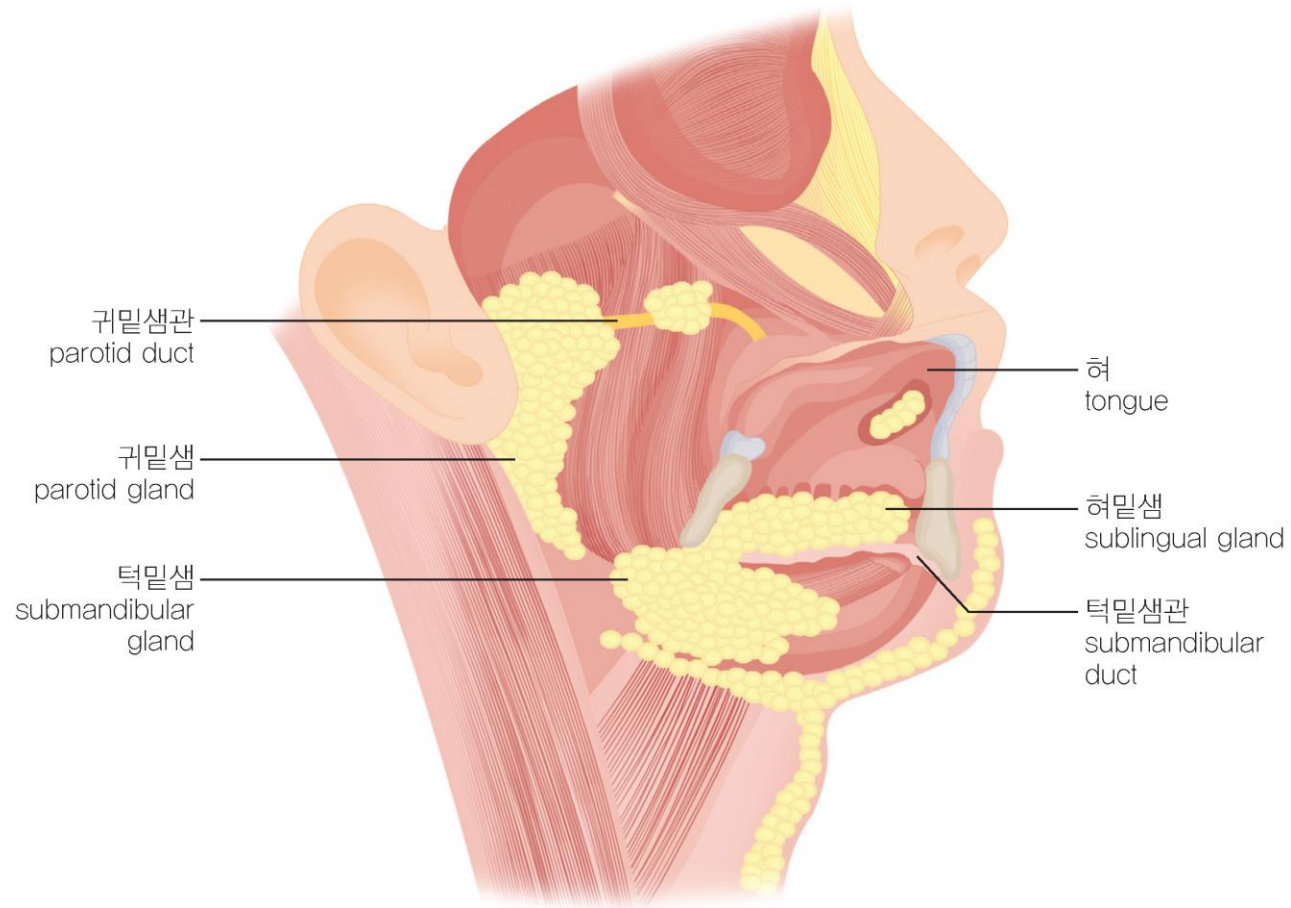

그림 4-2 침샘과 침샘관

3. 해부생리학적 용어

- esophagus 식도
- stomach 위

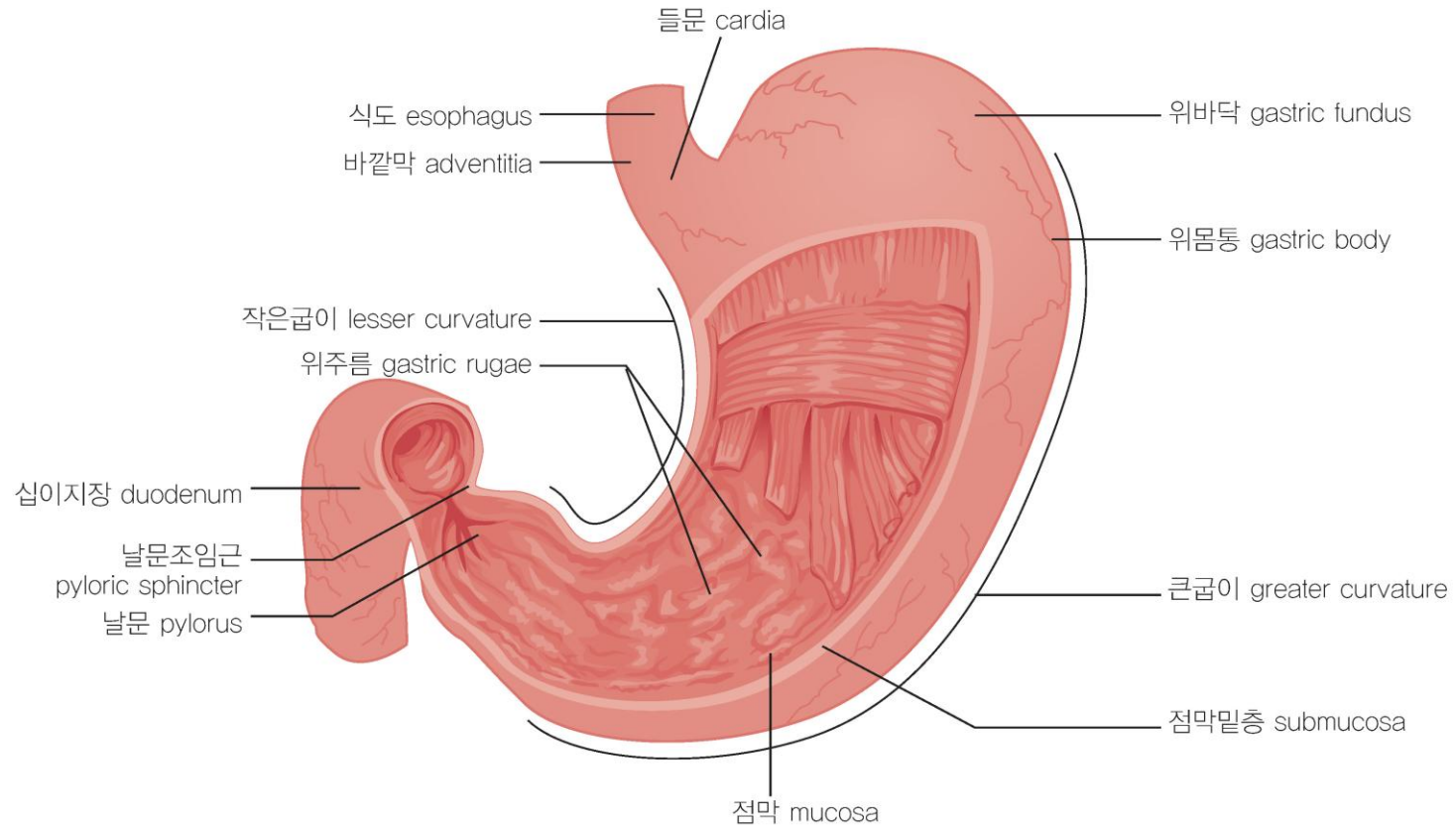

그림 4-3 위의 구조

3. 해부생리학적 용어

- small intestine 소장, 작은창자
- large intestine 대장, 큰창자
- liver 간
- gallbladder(GB) 담낭, 쓸개
- pancreas 췌장, 이자

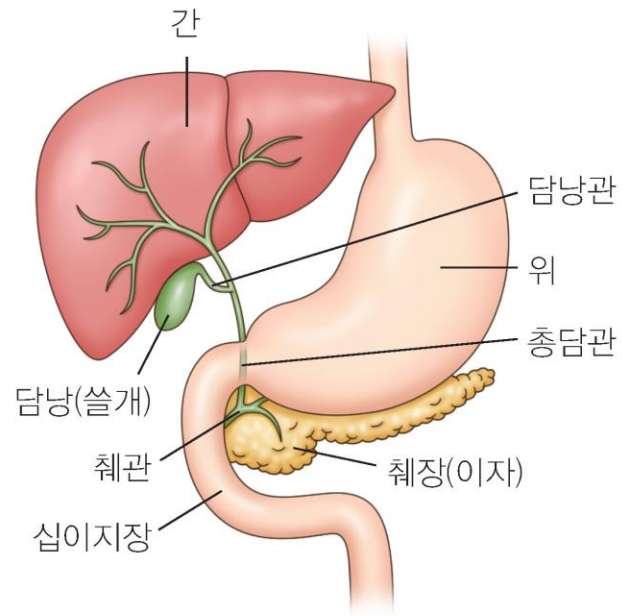

그림 4-4 간, 담낭, 췌장

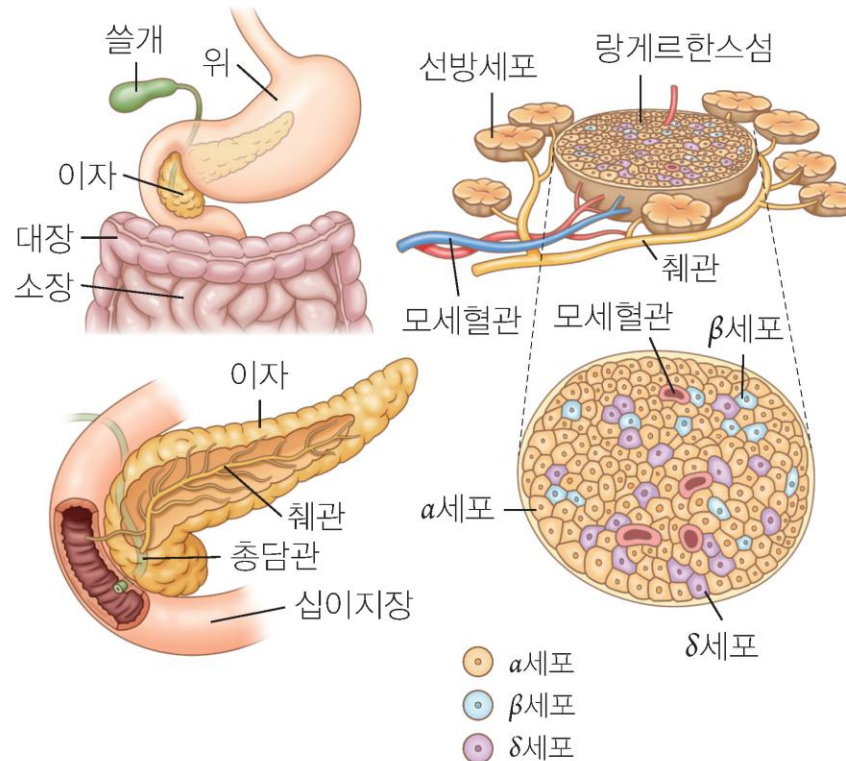

그림 4-5 췌장

3. 해부생리학적 용어



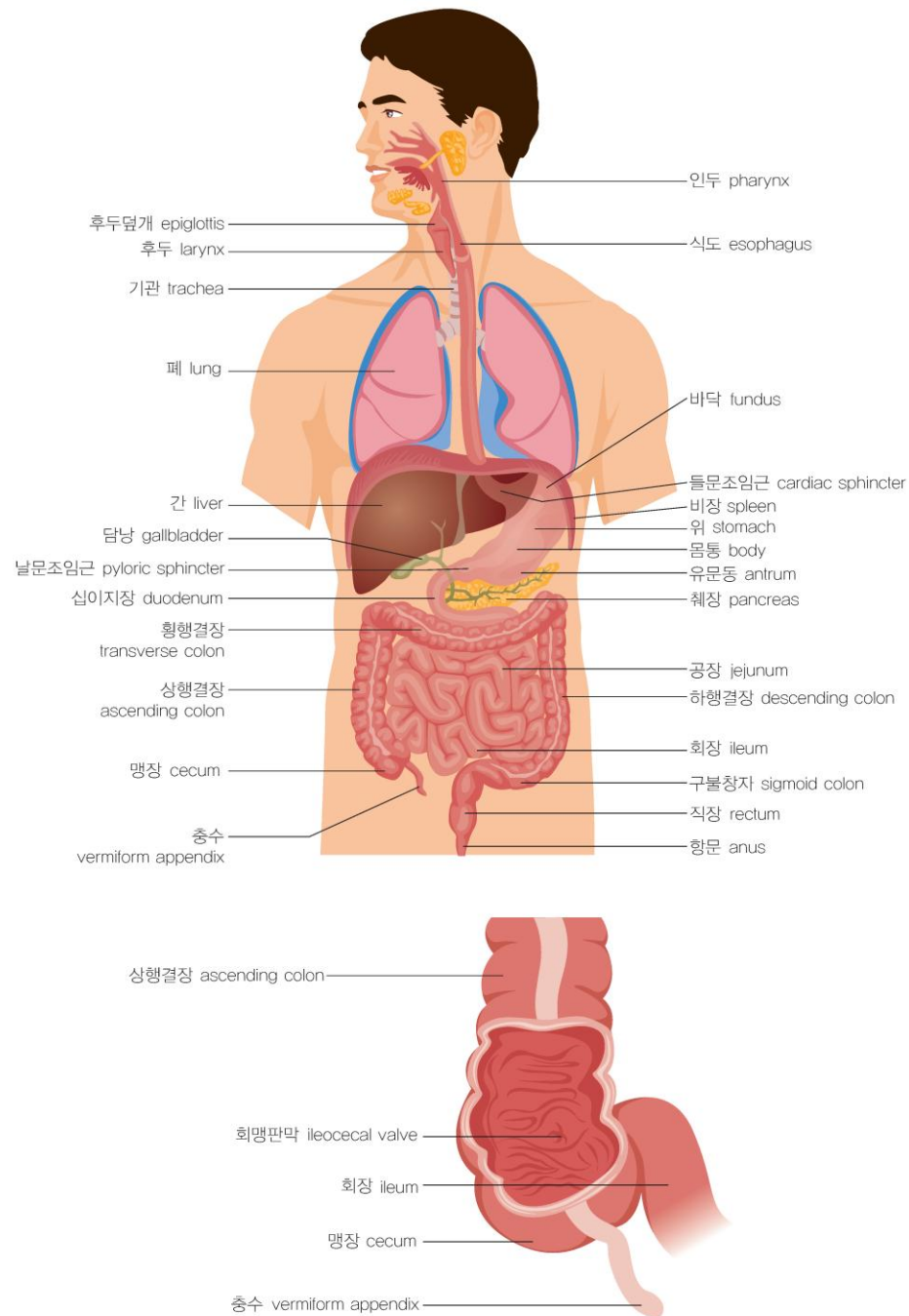

4. 증상용어

- ascites 복수
- cheilitis 입술염
- glossodynia 혀통증
- halitosis 입냄새
- oral leukoplakia 입안백색판
- ptyalism, salivation 침과다증
- xerostomia 입안마름증, 구강건조증
- toothache 치통
- bruxism 이갈이(teeth grinding)
- dental calculus 치석(dental plaque)
- achlorhydria 무위산증
- hyperchlorhydria 위산과다(증)
- acholia 무담즙

4. 증상용어

- aphagia 삼킴불능
- anorexia 식욕부진
- nausea 구역, 메스꺼움
- vomit 구토
- eructation, belching 트림
- regurgitation 역류
- brash, heartburn 속쓰림, 작열감
- borborygmus 창자기계소리
- dumping syndrome 빠른비움증후군, 덤핑증후군
- dyspepsia, indigestion 소화불량
- flatus 방귀
- fecalith 대변결석

4. 증상용어

- constipation 변비
- obstipation 난치변비
- melena 흑색변
- hematochezia 혈변
- hematemesis 토혈, 혈액구토
- hemoperitoneum 혈액복막
- steatorrhea 지방변
- tenesmus 뒤무직
- incontinence 실금, 지림
- pruritus ani 항문가려움
- hepatomegaly 간비대
- glycosuria 당뇨
- hyperglycemia 고혈당

4. 증상용어

- hypoglycemia 저혈당(증)
- hyperbilirubinemia 고빌리루빈혈증
- hypobilirubinemia 저빌리루빈혈증
- hypercholesterolemia 고콜레스테롤혈증
- hypocholesterolemia 저콜레스테롤혈증
- jaundice, icterus 황달

5. 진단용어 – 입안, 인두

- aphthous stomatitis 아프타입안염
- herpetic gingivostomatitis 포진잇몸입안염(cold sore, fever blister)
- oral moniliasis 구강모넨리아증, thrush, oral candidiasis 아구창, 구강칸디다증
- vincent angina 뱀상잇몸염 necrotizing ulcerative gingivitis 괴사궤양잇몸염
- trench mouth 참호입안염
- Behcet disease 베체트병
- sialadenitis 침샘염
- epidemic parotitis, mumps 볼거리, 유행귀밑샘염
- sialolithiasis 침샘결석증
- uvulitis, staphylitis 목젖염
- Sjögren syndrome 쇠그렌증후군

5. 진단용어 – 입안, 인두(선천기형)

- cleft lip, harelip 입술갈림증, 구순열
- cleft palate 입천장갈림증
- ankyloglossia, tongue-tie 혀유착증

5. 진단용어 – 치아 및 지주질환

- gingivitis 잇몸염, 치은염
- periodontal disease 치주병, 치주질환
- dental caries, dental decay 충치
- edentia 무치증
- impacted tooth 매복이, 매복치
- pulpitis 치수염

5. 진단용어 – 식도, 위

- achalasia 이완불능증
- atresia of the esophagus 식도폐쇄증
- adenoids 아데노이드
- peritonsillar abscess, quinsy 편도주위 고름집
- esophageal varices 식도 정맥류(출혈)
- ulcer 궤양

Barrett ulcer 바렛궤양	위액의 반복적인 역류로 인한 식도 궤양 = Barrett esophagus
Curling ulcer 컬링궤양	심한 화상을 입은 뒤 십이지장에 나타나는 궤양
Cushing ulcer 쿠싱궤양	중추신경계질환(뇌종양, 뇌졸중, 뇌외상, 뇌막염)나 뇌수술로 인한 합병증인 위, 십이지장궤양
peptic ulcer 소화궤양	소화기관 점막궤양(위 · 십이지장에서 주로 발생) 위산과 위액이 많이 분비되거나 위/십이지장벽의 보호작용이 이루어지지 않을 때 잘 발생
Zollinger–Ellison syndrome 줄링거–엘리슨 증후군	췌장의 섬세포에서 발견되는 가스트린 종양, 췌장이 인슐린을 생산하지 못하고 가스트린을 다량 생산하여 발생한 십이지장, 공장 궤양

- pyloric stenosis 날문협착증

5. 진단용어 – 창자, 배막

- Hernia 탈장(cele)

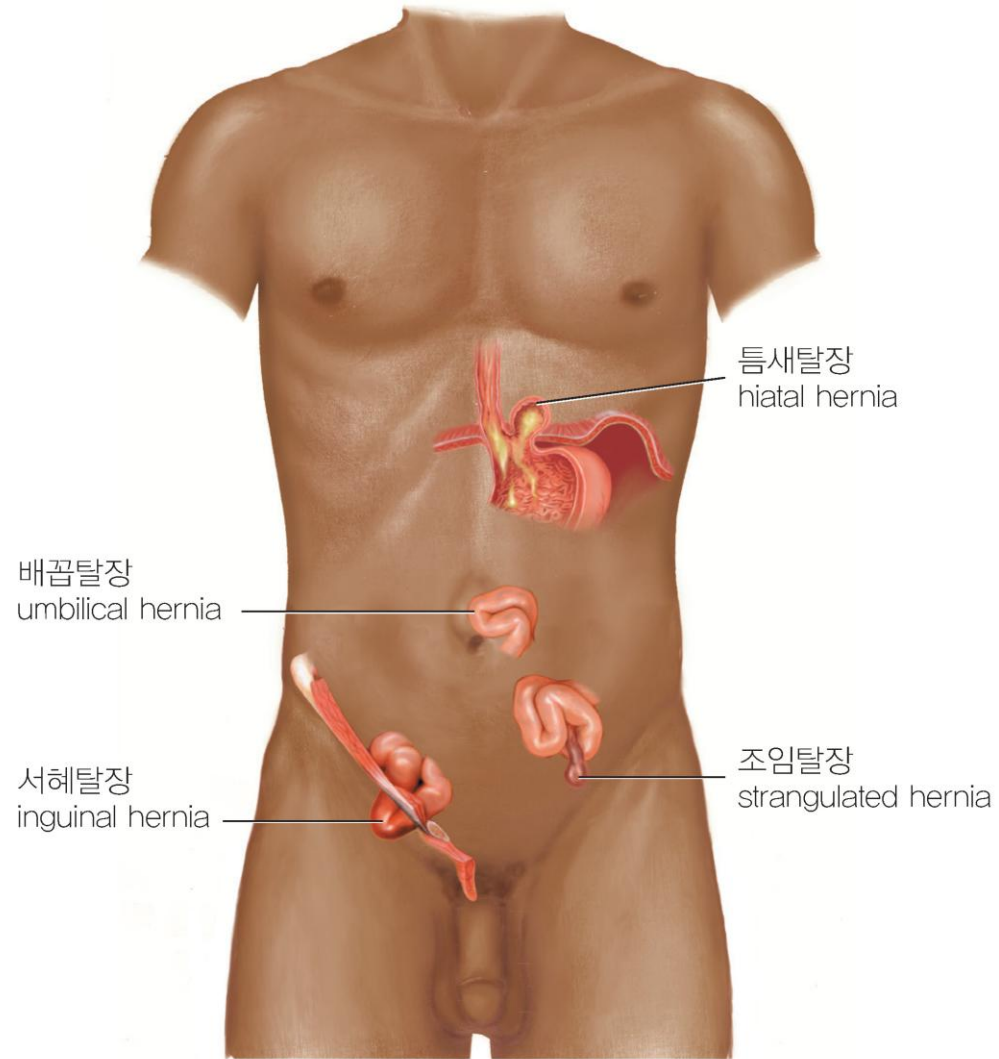

그림 4-7 탈장 호발부위

5. 진단용어 – 창자, 배막

- Hirschsprung disease, congenital megacolon 히르슈스프룽병, 선천거대결장증

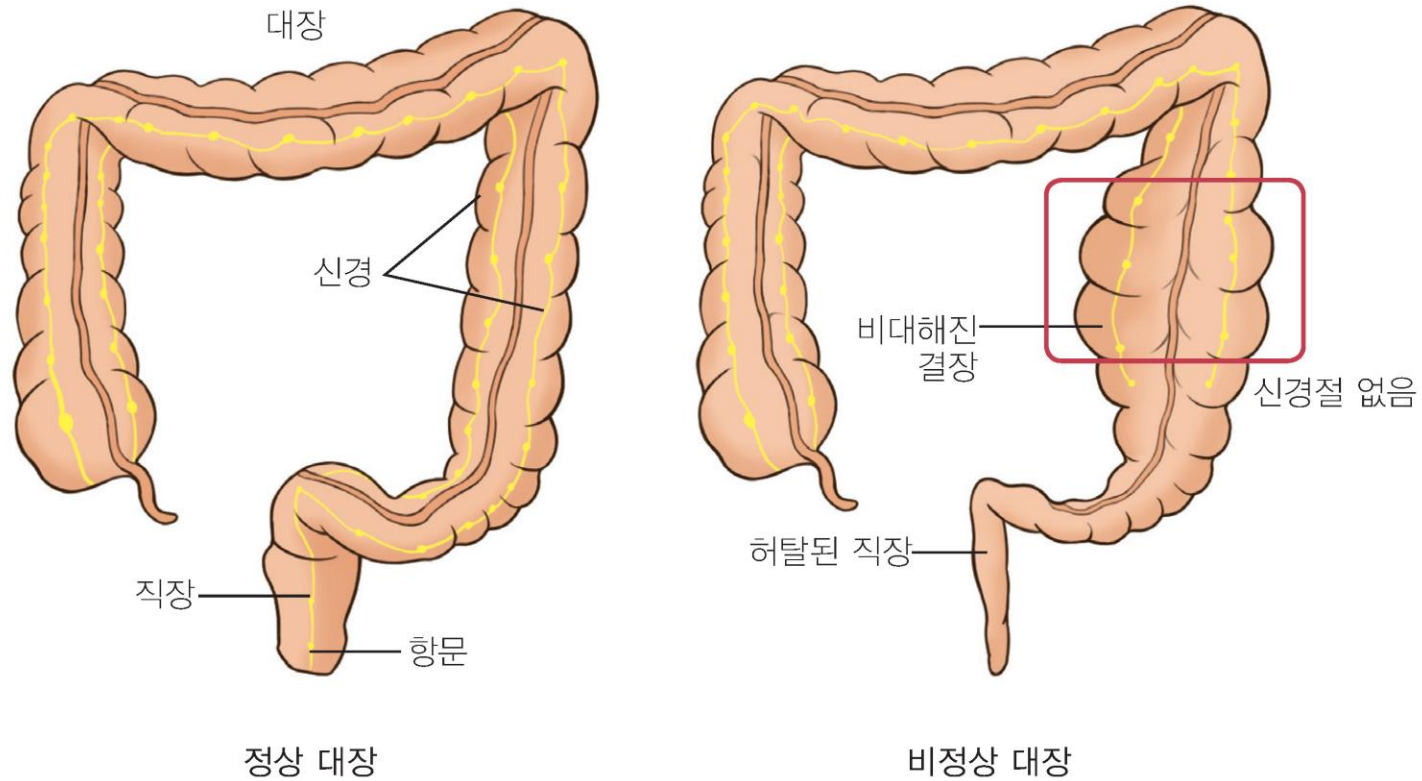

그림 4-8 정상 대장과 비정상 대장

5. 진단용어 – 창자, 배막

- Meckel diverticulum 메켈 결주머니

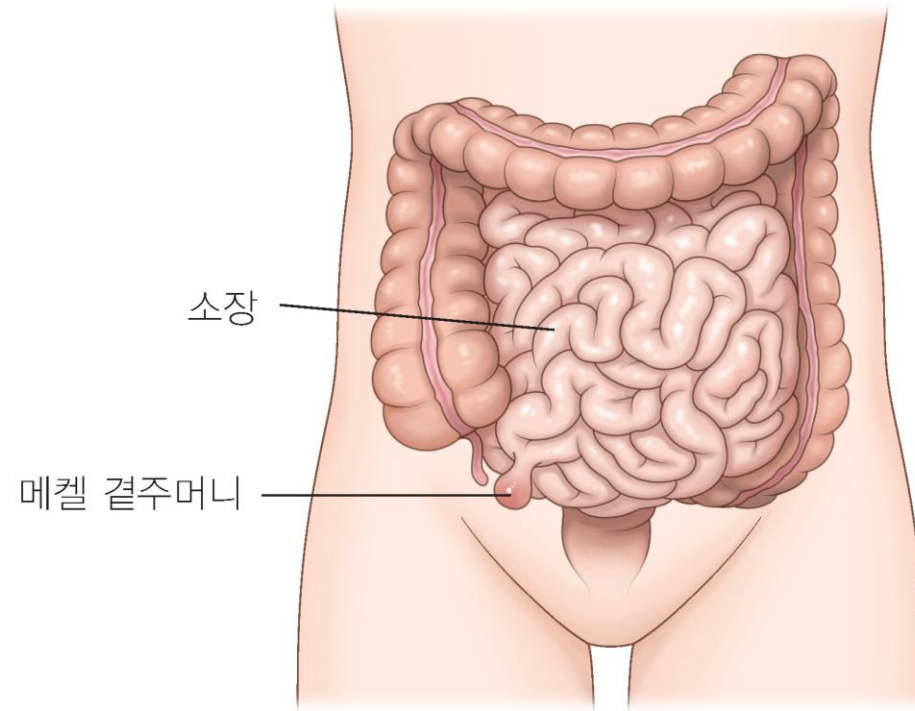

그림 4-9 메켈 결주머니

5. 진단용어 – 창자, 배막

- ileitis 회장염
- ileus 장폐색증
- intussusception 장중첩(증)
- volvulus 장꼬임, 장염전

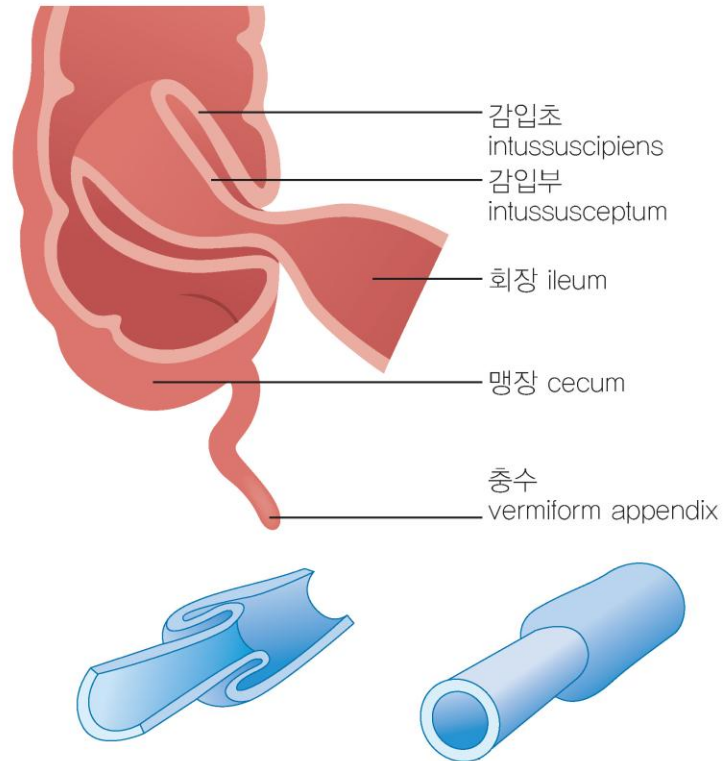

그림 4-10 장중첩



그림 4-11 장꼬임

5. 진단용어 – 창자, 배막

- irritable bowel syndrome(IBS) 과민대장증후군
- ulcerative colitis 궤양결장염
- colon polyposis 대장용종증
- familial adenomatous polyposis 가족성샘종용종증
- Crohn's disease 크론병, regional ileitis 국소회장염
- diverticula 결주머니, 게실
- appendicitis 충수염
- anal fistula 항문샛길, 치루
- hemorrhoid, pile 치핵

5. 진단용어 – 간, 쓸개(주머니), 이자

- cholecystitis 담낭염
- cholangitis 담관염
- cholelithiasis, gallstone 담석, 담석증



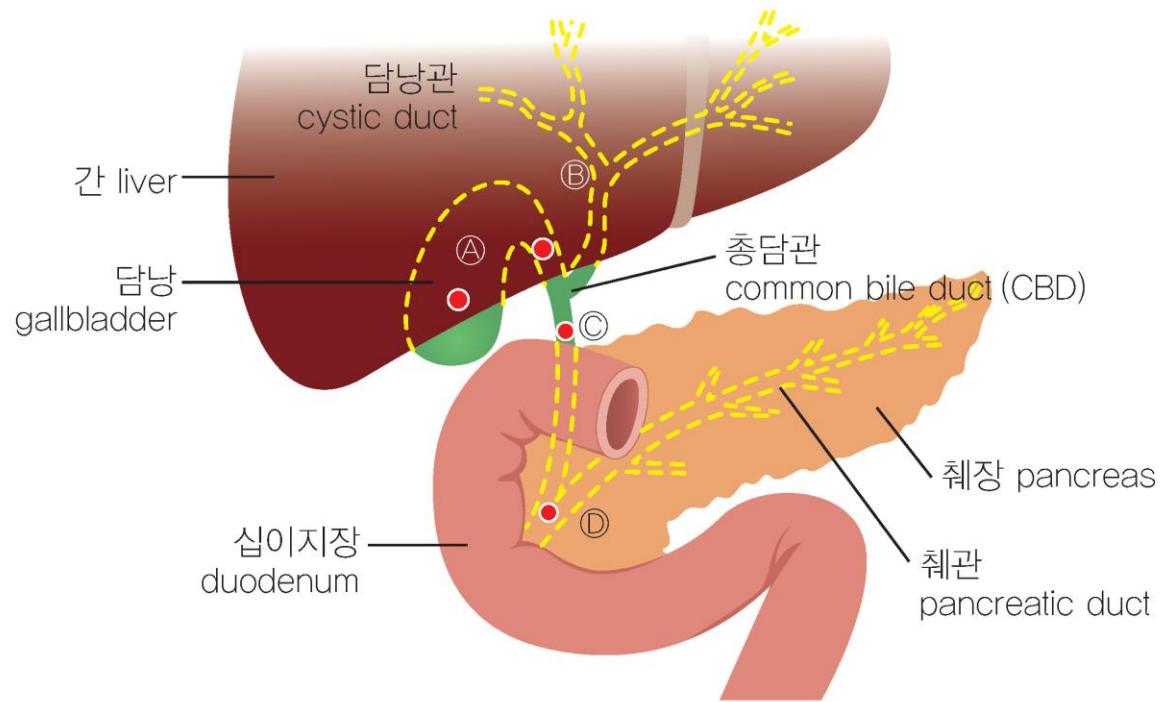

담석이 증상을 나타낼 수 있는 위치

- Ⓐ 담낭 내에 돌은 경하거나(mild) 또는 증상이 없다.
- Ⓑ 담낭관(cystic duct)을 막는 돌은 통증의 원인이 된다.
- Ⓒ 총담관(common bile duct)을 막는 돌은 통증과 황달의 원인이 된다.
- Ⓓ 총담관의 아래쪽과 췌관을 막는 돌은 통증, 황달과 췌장염의 원인이 된다.

그림 4-12 담석

5. 진단용어 – 간, 쓸개(주머니), 이자

- choledocholithiasis 총담관결석증
- cholestasis 담즙정체
- viral hepatitis 바이러스간염

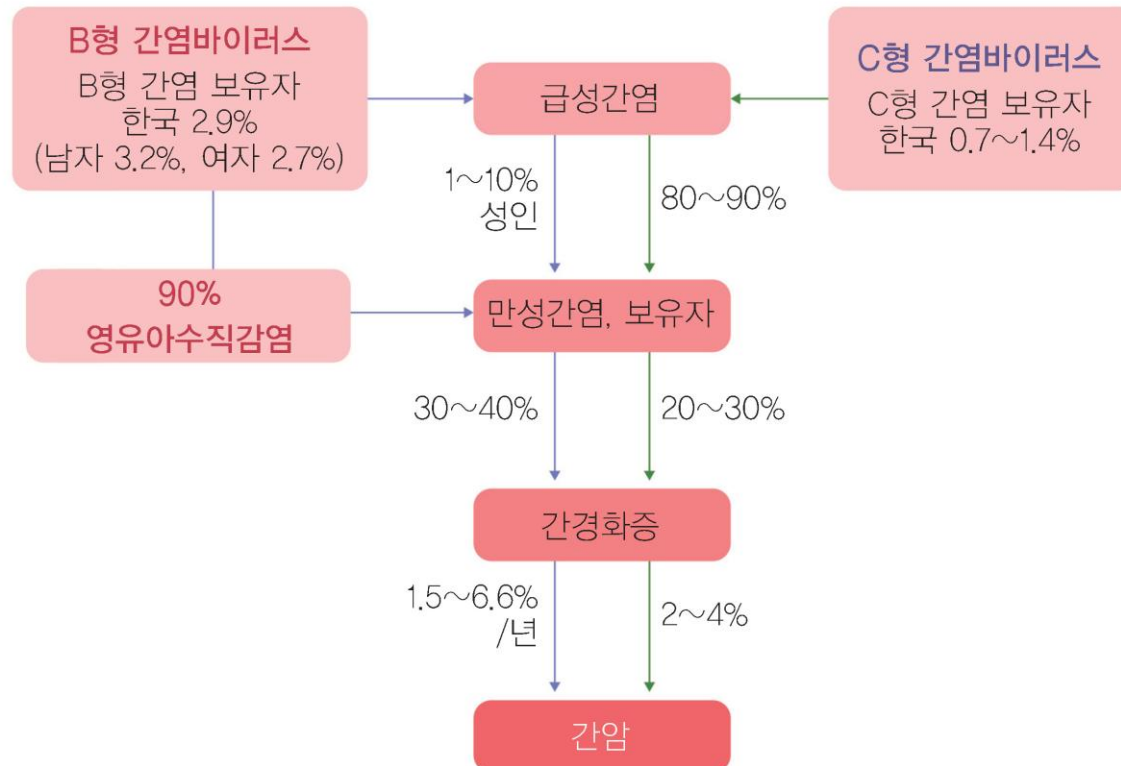

그림 4-13 바이러스간염에서 간암으로의 진행

5. 진단용어 – 간, 쓸개(주머니), 이자

- fatty liver 지방간
- liver cirrhosis 간경화증



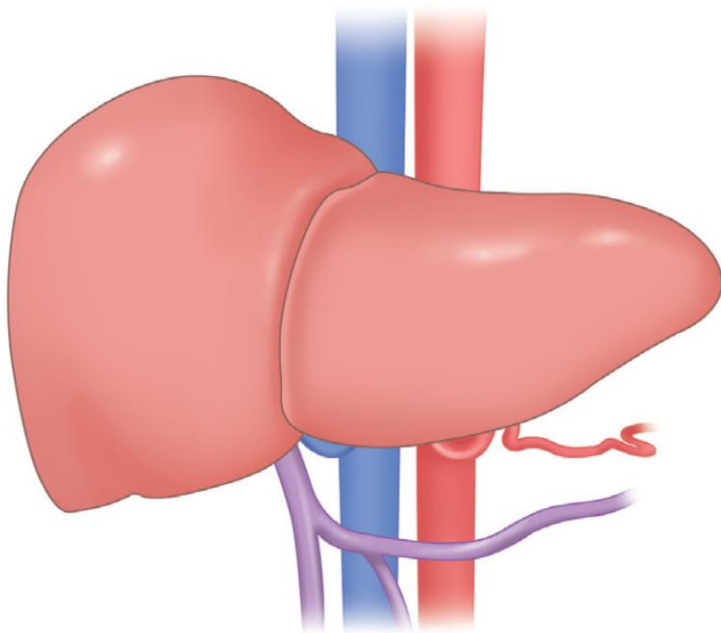

정상 간



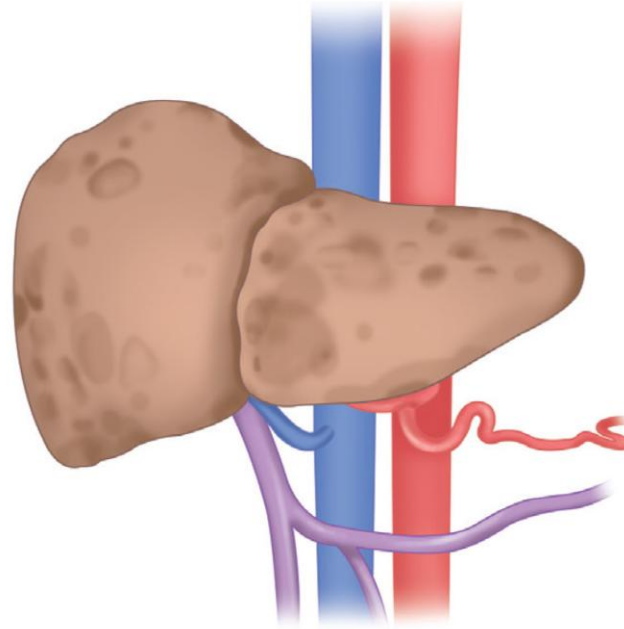

재생결절이 형성된 간경화증

그림 4-14 정상 간과 재생결절이 형성된 간경화증

5. 진단용어 – 간, 쓸개(주머니), 이자

표 4-1 Child-Pugh 등급(간기능의 등급)

component	점수		
	1점	2점	3점
총빌리루빈	<2	2~3	>3
혈청알부민	>3.5	2.8~3.5	<2.8
혈액응고시간 국제표준단위(INR)	<1.7	1.7~2.2	>2.2
복수	없음	약으로 조절됨	조절되지 않음
뇌병변증	없음	grade I~II	grade III~IV

- class A: 5~6점 class B: 7~9점 class C: 10~15점
- 수술 후 사망률: class A(10%), class B(30~31%), class C(76~82%)

- hepatoma, hepatocellular carcinoma(HCC) 간암, 간세포암종
- hepatic coma 간성혼수, hepatic encephalopathy 간성 뇌병증
- Wilson disease 윌슨병

5. 진단용어 – 간, 쓸개(주머니), 이자

- Reye syndrome 라이에 증후군
- Budd – Chiari syndrome 버드 – 히아리증후군
- pancreatitis 췌장염
- acute pancreatitis 급성췌장염
- chronic pancreatitis 만성췌장염

6. 치료용어 – 입안, 인두

- cheiloplasty 입술성형
- frenulotomy 주름띠절단
- glossectomy 혀절제
- palatoplasty 입천장성형
- parotidectomy 귀밑샘절제
- sialadenectomy 침샘절제
- sialolithotomy 침결석제거
- stomatoplasty 입안성형

6. 치료용어 – 치아, 지주

- scaling 치석제거
- tooth extraction 발치
- pulpectomy 치수절제
- alveoloplasty 이틀성형, 치조성형

6. 치료용어 – 식도, 위

- esophagotomy 식도절개
- esophagectomy 식도절제
- esophagogastrostomy 식도위연결
- percutaneous endoscopic gastrostomy(PEG) 피부경유내시경위창냄술
- gastrectomy 위절제
- pyloromyotomy 날문근육절개, 날문근층절개
- Fredet-Ramstedt operation 프레데-람스테트 수술

세로 절개 longitudinal incision

수직봉합
vertical suture



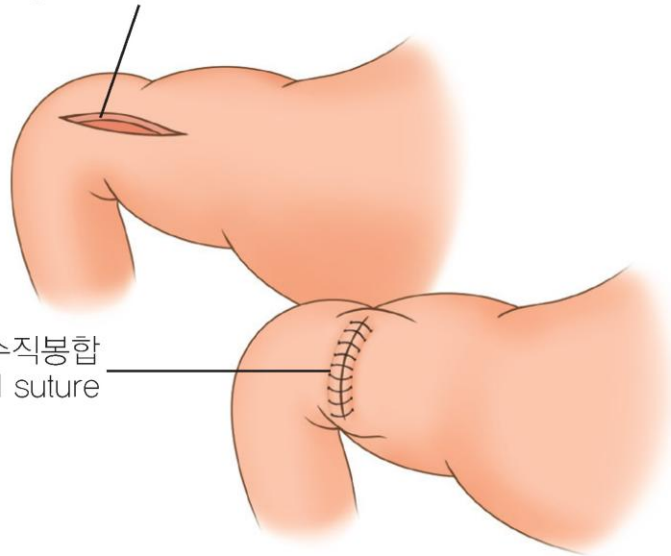

6. 치료용어 – 식도, 위

- vagotomy 미주신경절단
- truncal vagotomy 줄기미주신경절단
- selective vagotomy 선택미주신경절단

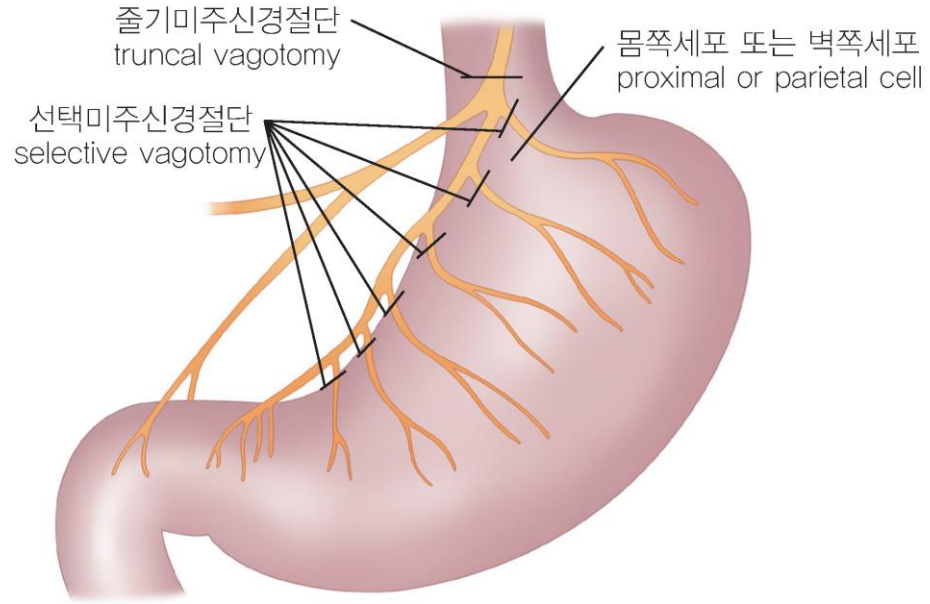

그림 4-16 미주신경절단

- gastric lavage 위세척
- gastric gavage 위영양

6. 치료용어 – 창자, 배막

- diverticulectomy 결주머니절제
- Duhamel operation 듀아멜수술, colorectostomy 결장직장연결
- enterolysis 장유착박리
- proctectomy 직장절제
- hemorrhoidectomy 치핵절제
- herniorrhaphy, hernioplasty 탈장교정, 탈장성형
- abdominotomy, celiotomy, laparotomy 개복
- mesopexy 장간막고정

6. 치료용어 – 간, 쓸개(주머니), 이자

- hepatorrhaphy 간봉합
- laparoscopic cholecystectomy 복강경 담낭절제
- choledocholithotomy 총담관결석제거
- pancreatectomy 췌장절제

6. 치료용어 – 악성종양

- esophagectomy c esophageal reconstruction 식도절제 및 식도재건

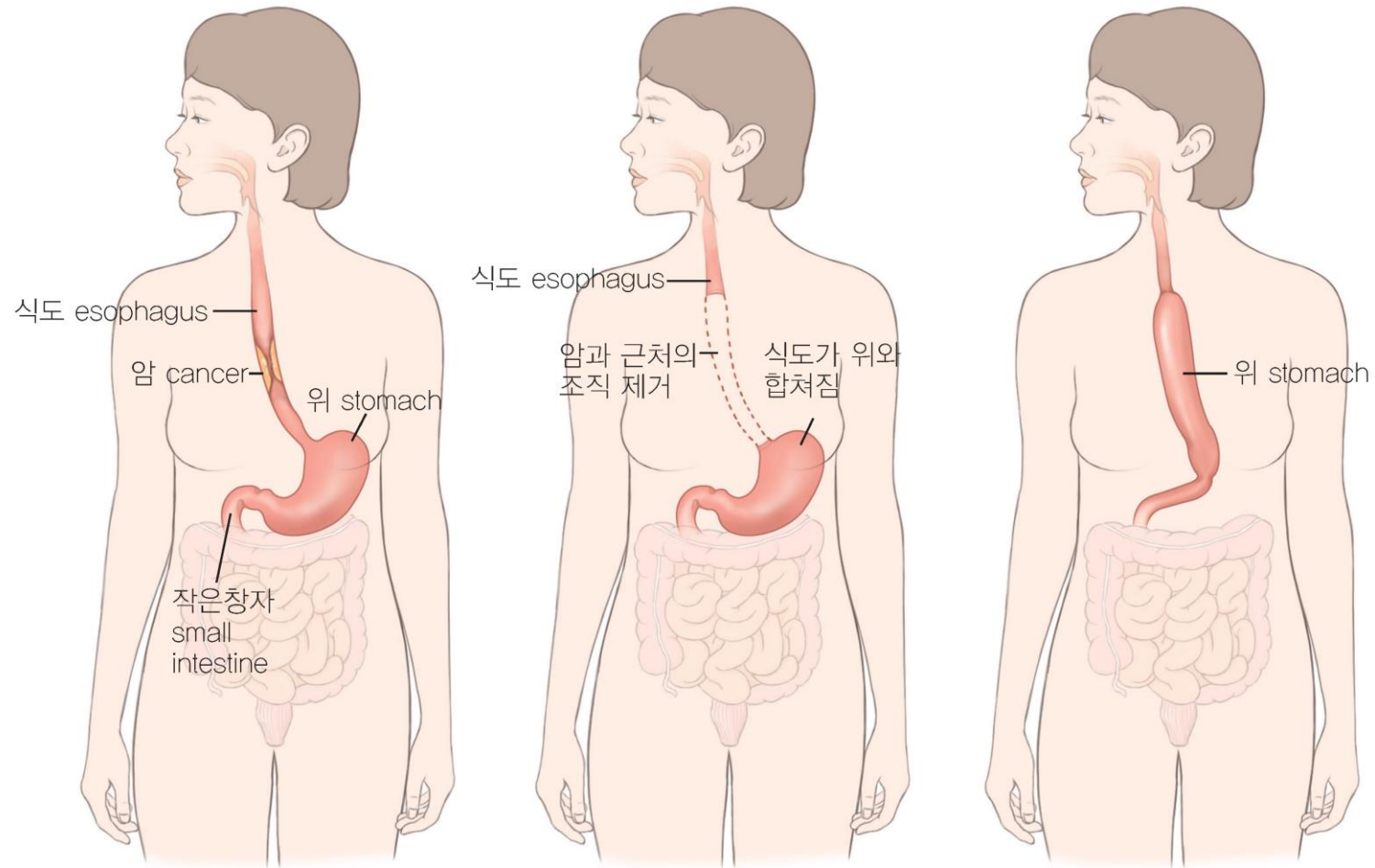

그림 4-17 식도절제와 재건

6. 치료용어 – 악성종양

- Billroth I operation 빌로트 I 수술, gastrodudenostomy 위십이지장연결
- Billroth II operation 빌로트 II 수술, gastrojejunostomy 위공장연결

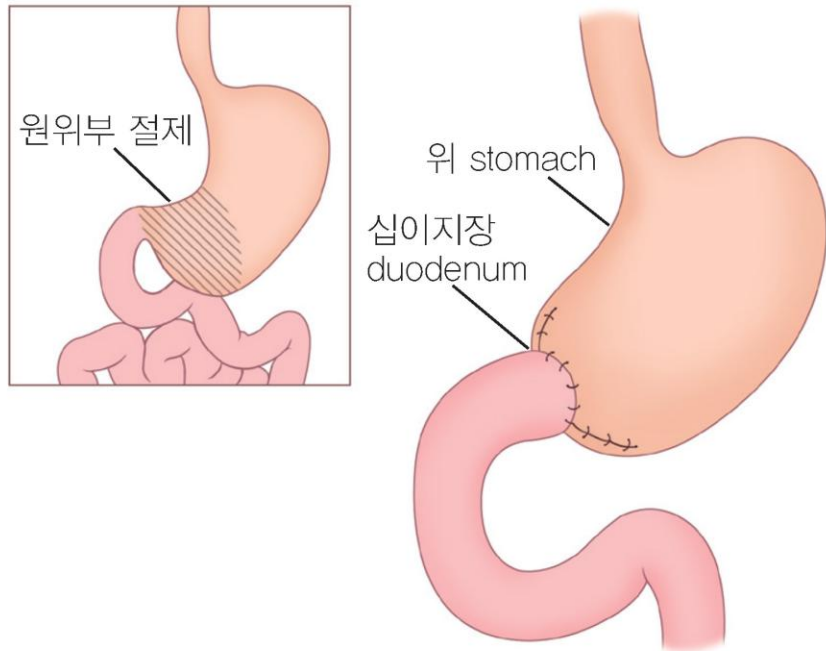

그림 4-18 위십이지장연결

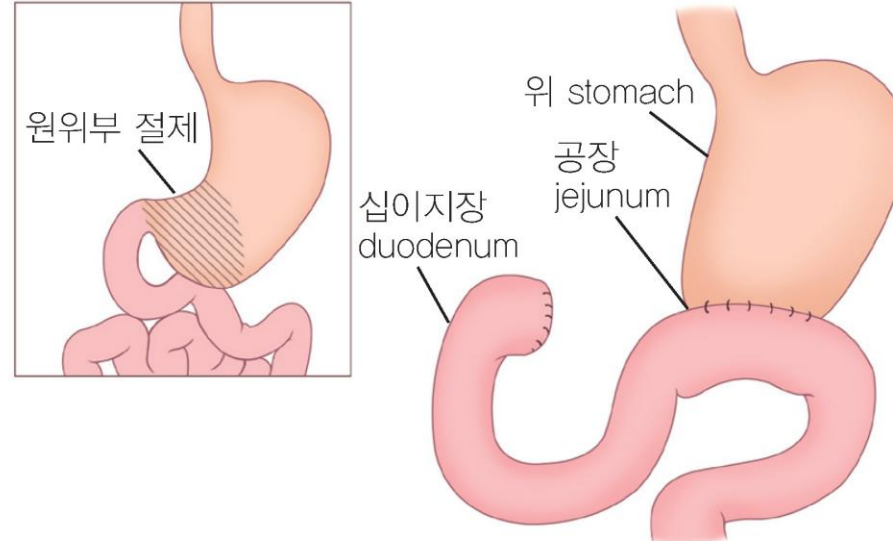

그림 4-19 위공장연결

6. 치료용어 – 악성종양

- low anterior resection(LAR) 저위 전방절제
- Miles operation 마일즈 수술, abdominoperineal resection of rectum 복회음식 직장절제

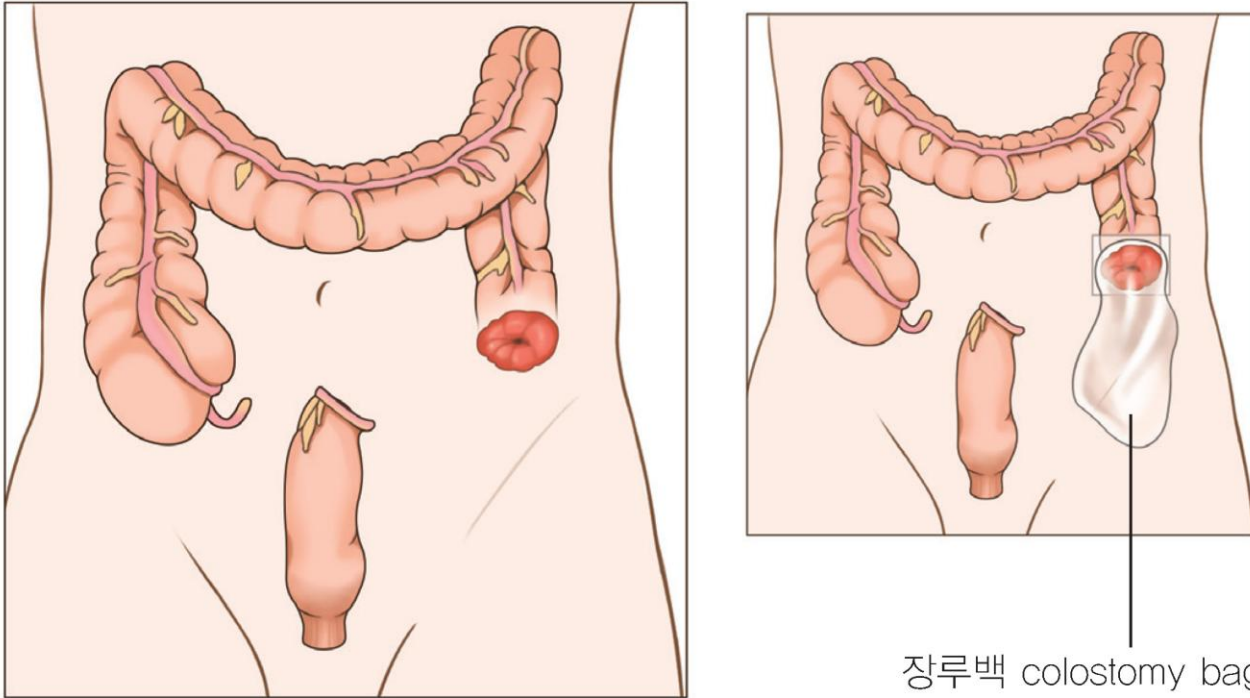

그림 4-20 마일즈 수술

6. 치료용어 – 악성종양

- Whipple operation, radical pancreaticoduodenectomy 휘플수술

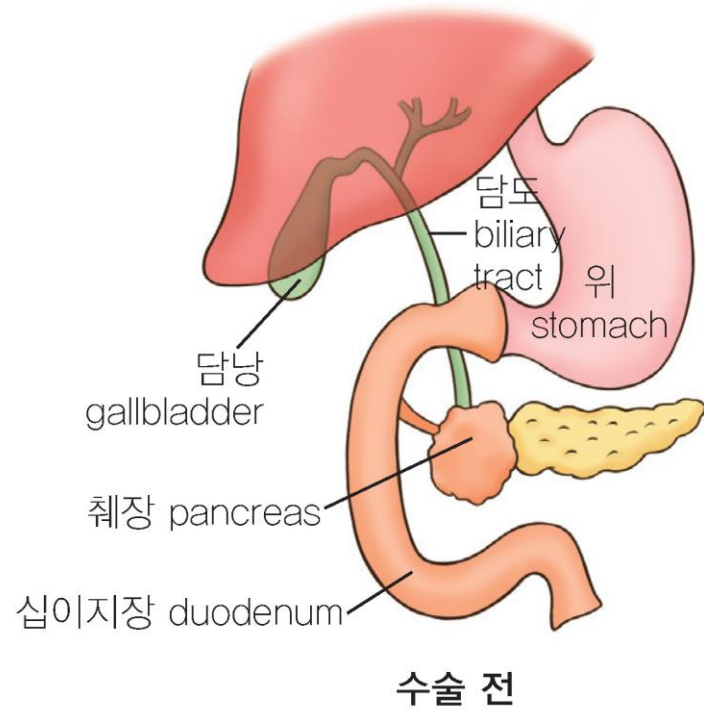

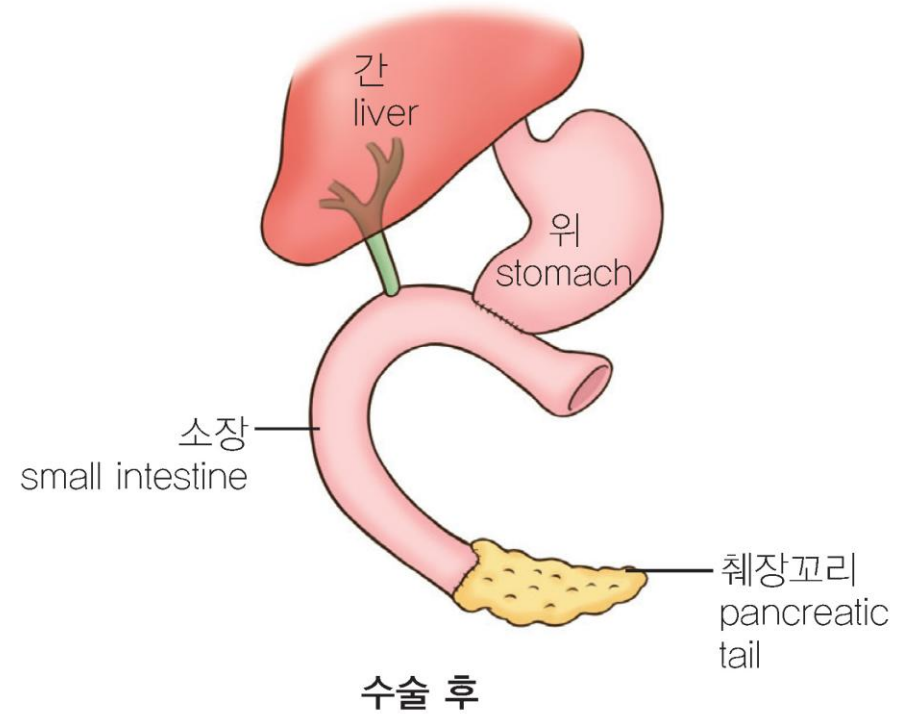

그림 4-21 휘플수술

7. 검사용어

- AFP(alpha fetoprotein) 알파태아단백질, 간암 종양표지자검사
- tumor marker 종양표지자

종양 표지자(tumor marker)	정상치	이상치를 보이는 암
α -feto protein, AFP	20 ng/mL 이하	간세포암
CA 15-3	30 U/mL 이하	유방암
CA19-9	37 U/mL 이하	소화기암, 췌장암
CA-50	40 U/mL 이하	소화기암
CA125	35 U/mL 이하	난소암
CEA	5.0 ng/mL 이하	소화기암, 대장암
PSA	3.0 ng/mL 이하	전립샘암

7. 검사용어

- biopsy of liver 간생검
- liver function test(LFT) 간기능검사
- endoscopic retrograde cholangiopancreatography(ERCP) 내시경역행담췌관조영

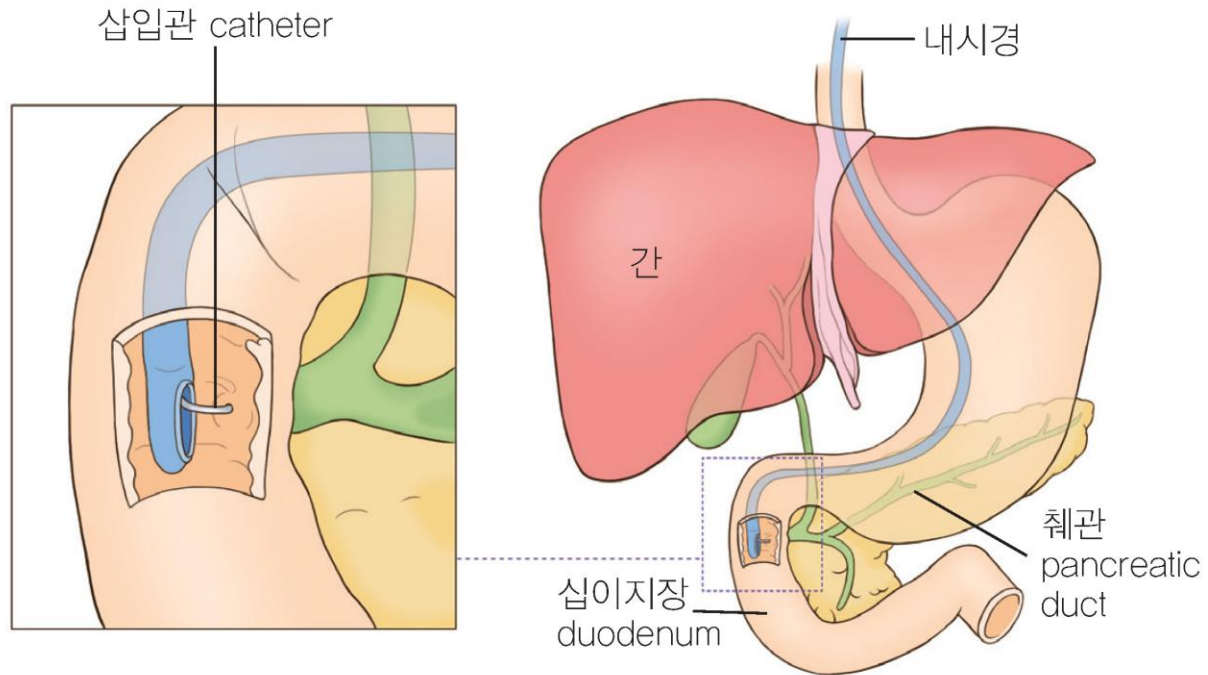

그림 4-22 내시경역행담췌관조영(ERCP)

7. 검사용어

- gastroscopy 위내시경술
- nasogastric intubation(NG tube), Levin tube(L tube) 코위관삽관
- paracentesis, abdominal puncture, abdominocentesis 복수천자, 복강천자
- percutaneous transhepatic biliary drainage(PTBD) 피부간경유담즙배액, 경피경간경유담즙배액
- percutaneous transhepatic cholangiography(PTC) 피부간경유담관조영, 경피경간경유담관조영
- intravenous cholangiography(IVC) 정맥담관조영
- cholecystography 담낭조영
- stool occult blood(OB) 대변 잠혈검사
- stool culture 대변배양
- upper gastrointestinal series(UGIS) 상부위장(관)조영
- barium enema 바륨관장

8. 약어

AFP	α -feto protein	알파태아단백질(간암 종양표지자)
ALP	alkline phosphatase	알칼리성 인산분해효소(간기능효소검사)
ALT (SGPT)	alanine aminotransferase	알라닌 아미노전달효소(간기능효소검사)
AST (SGOT)	aspartate aminotransferase	아스파르테이트 아미노전달효소(간기능효소검사)
A/N/V/D/C	anorexia/nausea/vomit/diarrhea/constipation	식욕부진/오심/구토/설사/변비
BaE	barium enema	바륨관장
CBD	common bile duct	총담관
CT scan	computer tomography	컴퓨터단층촬영
EGD	esophagogastroduodenoscopy	식도위십이지장내시경술
ERCP	endoscopic retrograde cholangiopancreatography	내시경역행췌담관조영
FAP	familial adenomatous polyposis	가족성 선종성용종증
GB	gallbladder	담낭, 쓸개
GERD	gastroesophageal reflux disease	위식도역류병
GI	gastrointestinal	위장관의
HAV	hepatitis A virus	A형 간염바이러스
HBV	hepatitis B virus	B형 간염바이러스
HCV	hepatitis C virus	C형 간염바이러스
IBD	inflammatory bowel disease	염증장질환
IBS	irritable bowel syndrome	과민대장증후군
IVC	intravenous cholangiography	정맥내담관조영

8. 약어

LFT	liver function test	간기능검사
LLQ	left lower quadrant	좌하복부
LUQ	left upper quadrant	좌상복부
NG tube	nasogastric tube	코위관
NPO	nothing per os	금식
PCNA	percutaneous needle aspiration biopsy	피부경유침흡인생검
PEG	percutaneous endoscopic gastrostomy	피부경유내시경위창냄술
PEI	percutaneous ethanol injection	피부경유에탄올주사
PPDS	pylorus-preserving pancreaticoduodenectomy	날문보존췌십이지장절제
PTBD	percutaneous transhepatic biliary drainage	피부간경유담즙배액
PTC	percutaneous transhepatic cholangiography	피부간경유담관조영
RFA	radiofrequency ablation	고주파열치료
RLQ	right lower quadrant	우하복부
RUQ	right upper quadrant	우상복부
TACE	transcatheter arterial chemoembolization transarterial chemoembolization	도관경유화학색전술, 동맥경유화학색전술
TACI	transarterial chemoinfusion	도관경유항암주입요법
TPN	total parenteral nutrition	완전비경구영양
UGIS	upper gastrointestinal series	상부위장관조영

다음 시간
5장 비뇨계통